



REPUBLIQUE ALGERIENNE DEMOCRATIQUE ET POPULAIRE

SERVICE UNIVERSITAIRE DE CHIRURGIE

CHU FRANTZ-FANON - BLIDA

ORGANISE SOUS L'ÉGIDE DE LA  
SOCIÉTÉ ALGERIENNE DE CHIRURGIE (SAC)

LA 1 ÈRE JOURNÉE MEDICO-CHIRURGICALE SUR LA

# CHIRURGIE DU CANCER COLORECTAL

SAMEDI 12 MARS 2022

AU NIVEAU DU BLOC PÉDAGOGIQUE DE  
L'EHS DE TRANSPLANTATION  
D'ORGANES ET DE TISSUS BLIDA  
(T.O.T)

PROGRAMME



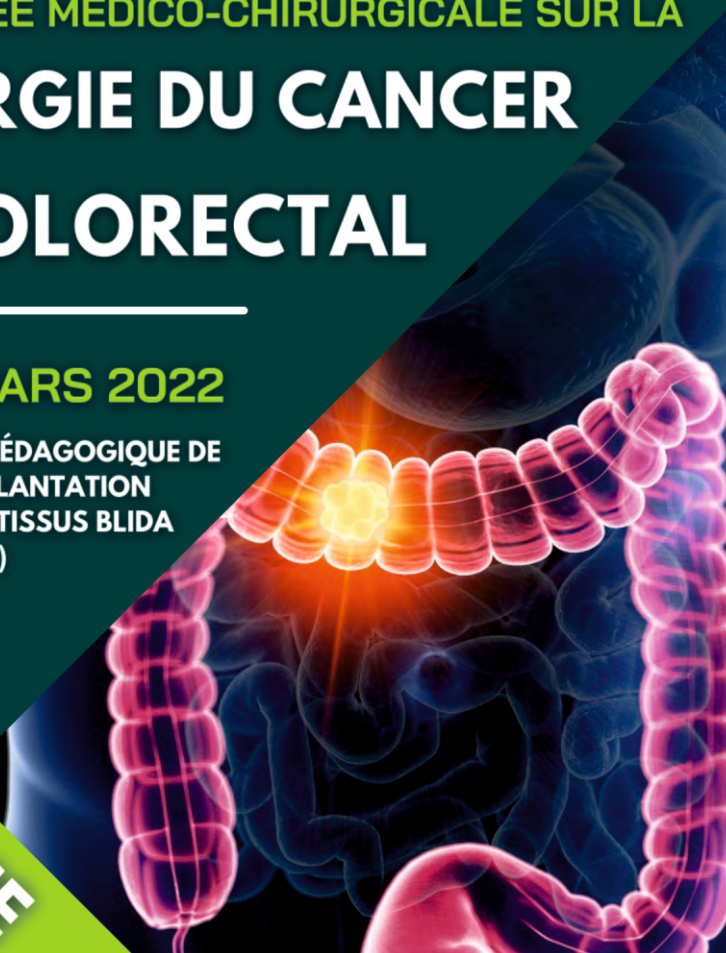

# COMMUNICATIONS ORALES

## +1 ÈRE SÉANCE : 9H – 11H

### - Allocution d'ouverture et état des lieux du cancer colorectal.

Pr B. Boukhatem (CHU Blida)

### - Risque de développer un cancer colorectal à la wilaya de Blida

Pr A. Bouamra (EPH Tipasa)

### - Cancer du côlon en occlusion. Expérience du service de chirurgie

Pr S. Ammari de l'hôpital d'Ain Taya (EPH Ain Taya)

### - Cancer occlusif du colon. Quelle stratégie chirurgicale adopter ?

Dr M. Chekkou (CHU Blida)

### - Exérèse complète du mésocolon droit (ECMc). Film

Dr Dj. Bouharaoua (CHU Blida)

### - Etude prospective comparative (Open vs Coelio) du cancer du côlon gauche non métastatique

Dr M. Bouzida (CHU Blida)

### - Intérêt de la réhabilitation améliorée dans la chirurgie du cancer colorectal

Pr M. Zeggane (CHU Blida)

### - Instabilité des microsatellites dans le cancer colorectal. Expérience du service d'anatomopathologie du CHU de Blida.

Dr F. Hadj Hamou (CHU Blida)

## • DISCUSSION

## • PAUSE-CAFÉ



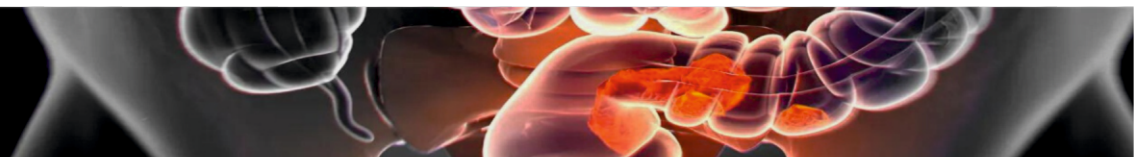

# COMMUNICATIONS ORALES

## + 2 ÈME SÉANCE : 12H – 14H

- **Transanal Total Mesorectum Excision (TaTME) dans la chirurgie du cancer du rectum (Film)**

Pr O. Tilioua (EHU d'Oran)

- **Que se passe-t-il après résection R 1 chez les patients ayant subi une exérèse totale du mésorectum ?**

Pr K. Cherchar (CPMC. A)

- **Les fuites anastomotiques dans les résections antérieures basses pour cancer du rectum.**

Pr N. Ait Benamer (CHU Blida)

- **Etude comparative ACAD vs ACAI après exérèse totale du mésorectum.**

Dr S. Gacem (CHU Blida)

- **Que faire devant des métastases hépatiques du cancer colorectal potentiellement résécables.**

Pr K. Bentabak (CPMC. A)

- **Prise en charge des métastases hépatiques du cancer colorectal. Expérience du service d'oncologie de Blida.**

Dr A. Melzi (CAC Blida)

- **Mélanome anorectal : vers un curage ganglionnaire optimal.**

Pr N. Nait Slimane (EPH Ain Taya)

- **Les résections trans-anales chirurgicales des lésions rectales.**

Pr R. Khiali (EPH Ain Taya)

- **Approche « Watch and wait » dans le cancer du rectum. Controverses actuelles et orientations futures.**

Dr A. Boudoukha (CAC Blida)

• DISCUSSION

• DÉJEUNER



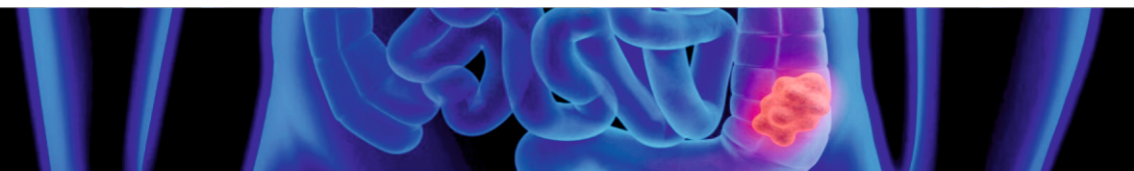

# COMMUNICATIONS AFFICHÉES ( POSTERS )

## **1- La malacoplasié de la vésicule biliaire ; une lésion bénigne mimant un cancer (À propos d'un cas).**

A. Frehi , Z. Djelli, L. Yousfi, N. Arbaoui

Service de chirurgie générale et digestive. Hôpital Ibn Rochd, CHU Annaba.

## **2- Déficit en facteur VII et chirurgie.**

L Yousfi, A Frihi, A Baziz, NE Souilah, N Arbaoui.

Service de chirurgie générale et digestive. Hôpital Ibn Rochd, CHU Annaba.

## **3- Trichobézoard gastrique (A propos d'un cas).**

T. Riani, FZ. Touhamene, A. Nasri, H. Khouloufi, H.Rehailia, MA. Ramoul, N. Arbaoui

Service de chirurgie générale et digestive. Hôpital Ibn Rochd, CHU Annaba.

## **4- Prise en charge diagnostique et thérapeutique des fissures anales au service de chirurgie Générale et digestive. (À propos de 36 cas)**

Mardaci.H, Haddad.S, Djili.z, Rehamnia.O, Bouhaf. M.S, Arbaoui.N

Service de chirurgie générale et digestive. C.H.U Ibn-Rochd, faculté de médecine d'Annaba

## **5- Fistule Entéro-Vésicale sur Maladie de Crohn (À propos de 05 cas)**

Rouainia Doha, Rouainia Bouchra, Arbaoui Nadia.

Service de chirurgie générale et digestive, C.H.U. IBN ROCHD/ANNABA.

## **6- Invagination intestinale aigüe haute sur polype gastrique géant (À propos d'un cas).**

Rouainia Doha, Rouainia Bouchra, Rehailia hanene, Arbaoui Nadia.

Service de chirurgie générale et digestive, C.H.U. IBN ROCHD/ANNABA.

## **7- Rupture spontanée d'un kyste hydatique du foie dans la cavité péritonéale avec une membrane prolifère intacte (À propos d'un cas).**

B. Rouainia, D. Rouainia, S. Bounasri, N. Arbaoui

Service de chirurgie générale et digestive, C.H.U. IBN ROCHD/ANNABA.

## **8- OIA sur volvulus total du grêle sur mésentère commun incomplet (À propos d'un cas).**

Rouainia Doha, Rouainia Bouchra, Aggab Selma, Arbaoui Nadia

Service de chirurgie générale et digestive, C.H.U. IBN ROCHD/ANNABA.



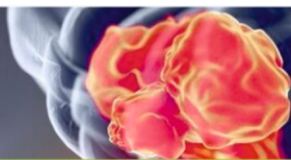

# COMMUNICATIONS AFFICHÉES ( POSTERS )

## **9- Un tableau de péritonite aigue cachant bien des surprises**

S. Ammari, Y. Benhocine, K. Draï, N. Nait Slimane, N. Bounab, M. Messaoudi, S. Bouakrif, R. Bekhouche, A. Bouzid, L. Merakeb, A. Ghellache, E. Dahmani, Bahache, I Hamda, M-Taieb.

Service de chirurgie générale EPH Ain Taya.

## **10-Rupture diaphragmatique post traumatisme thoracique ouvert. (À propos d'un cas).**

A.NASRI, T.RIANI, M.A.RAMOUL, H.AISSAOUI, O.SALEM, Z.DJILLI, F. HARBI

Service des urgences chirurgicales CHU Annaba.

## **11- Pneumopéritoine spontané idiopathique. (À propos de 02 cas)**

A. NASRI, Z.DJILLI, A.LOUKIL, M.A.RAMOUL, F.Z.TOUHAMENE, H.KHOULOUI, F.HARBI

Service des urgences chirurgicales CHU Annaba.

## **12- Tuberculose intestinale révélée par une péritonite aigue par perforation grélique.**

A. NASRI, Z.DJILLI, T.RIANI, A.LOUKIL, O.SALEM, F.HARBI.

Service des urgences chirurgicales CHU Annaba.

## **13- Piège de l'artère hépatique droite au cours d'une cholécystectomie cœlioscopique : (À propos d'un cas) et revue de la littérature)**

A.LOUKIL, A. NASRI, Z.DJILLI, O.SALEM, M. FELLAG, F.HARBI

Service des urgences chirurgicales CHU Annaba.

## **14- Dilatation kystique de la voie biliaire principale TODANI IV, révélée par une pancréatite aigüe (À propos d'un cas).**

A. LOUKIL, O.SALEM, A.NASRI, M.AMRAMOUL, T.RIANI, M.ALLEG, F.HARBI.

Service des urgences chirurgicales CHU Annaba.

## **15- Occlusion intestinale aigüe par hernie interne congénitale sur mésentère commun chez l'adulte. (À propos d'un cas).**

A. LOUKIL, A.NASRI, O.SALEM, Z. DJILLI, M.ALLEG, F. HARBI.

Service des urgences chirurgicales CHU Annaba.



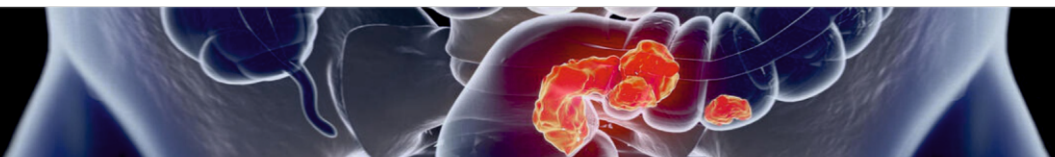

# COMMUNICATIONS AFFICHÉES ( POSTERS )

## **16- La pneumatose kystique intestinale : cause inhabituelle de pneumopéritoine (À propos d'un cas). et revue de la littérature)**

A RAMOUL, T.RIANI, A.NASRI, Z.KADEM, F. HARBI.

Service des urgences chirurgicales CHU Annaba.

## **17- Phlegmon biliaire de Jean Louis Petit (À propos d'un cas).**

M.A RAMOUL, A.NASRI, T.RIANI, Z.KADEM, O.SALEM, F. HARBI.

Service des urgences chirurgicales CHU Annaba.

## **18- Prise en charge chirurgicale en urgence de brûlure caustique œsogastrique: (À propos d'un cas).**

O.SALEM, A.NASRI, A.LOUKIL, F.Z.TOUHAMEME, M.A.RAMOUL, T.RIANI, F. HARBI

Service des urgences chirurgicales CHU Annaba.

## **19- Prise en charge diagnostique et thérapeutique des fissures anales au service de chirurgie générale et digestive. (À propos de 36 cas)**

Mardaci.H, Kadem.A. Haddad.S, Djili.Z, Rehamnia.O ,Bouhafs.M.S , Arbaoui.N

Service de chirurgie générale et digestive. CHU Ibn-Rochd, Faculté de médecine d'Annaba

## **20- Cardiomyotomie extra-muqueuse de Heller pour mégaoesophage associée à une hémi fundoplicature type Toupet versus hémifundoplicature type Dor. (À propos de 02 cas)**

Mardaci.H, Kadem.A .DJILI.Z, Haddad.S,Rehamnia.O ,Bouhafs S.AM, Arbaoui.N

Service de chirurgie générale et digestive CHU Ibn-Rochd, Faculté de médecine d'Annaba

## **21- Le Traitement multimodal des métastases hépatiques des cancers colorectaux**

A.M. Khalouf - S. Gacem - B. Boukhatem - N. Ait Benamer

Service universitaire de Chirurgie - CHU Frantz Fanon Blida



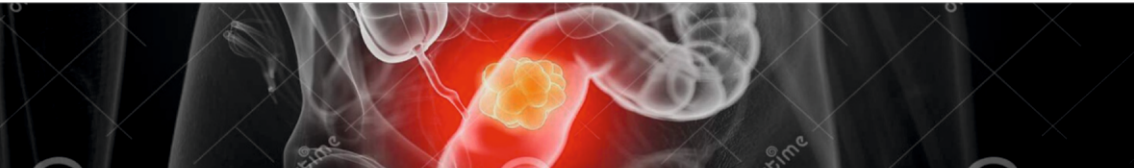

# Notes

A series of horizontal dashed lines for writing notes.

# PRÉSIDENT DE LA JOURNÉE : Pr B.BOUKHATEM

## COMITÉ

### D'ORGANISATION

- PR N. AIT BENAMER
- PR B. BOUKHATEM
- DR S. GACEM
- DR S. BENACHOUR
- DR DJ. BOUHARAOUA
- DR M. CHEKKOU
- DR M. BOUZIDA
- DR N. ZAHI
- DR S. BELAOUDMOU
- DR F. TAHAR CHAOUCH
- DR F. EL MOKRETAR
- DR O. DJAYET
- DR A. MELZI
- DR A. BOUDOUKHA

### SECRETARIAT

- MR M. OULD BESSI
- MR M. MEGHLAOU

## COMITÉ

### SCIENTIFIQUE

- PR B. BOUKHATEM
- PR K. BENTABAK
- PR M. TAIEB
- PR Z. IMMESSOUDENE
- PR N. ARBAOUI
- PR O. TILIOUA
- PR K. CHERCHAR
- PR N. AIT BENAMER
- PR A. BOUNEDJAR
- DR S. GACEM
- DR A. MELZI
- DR A. BOUDOUKHA

## REMERCIEMENTS

LES MEMBRES D'ORGANISATION DU SERVICE DE CHIRURGIE DE L'HÔPITAL FRANTZ-FANON DE BLIDA TIENNENT À EXPRIMER LEURS SINCÈRES REMERCIEMENTS ET LEUR GRATITUDE POUR LE SOUTIEN MATÉRIEL À :



SAMEDI

12 MARS 2022

AU NIVEAU DU BLOC  
PÉDAGOGIQUE DE L'EHS  
DE TRANSPLANTATION  
D'ORGANES ET DE TISSUS

BLIDA  
(T.O.T)